

Paciente

Fecha de nacimiento	17 feb. 1990	Sexo	No especificado
Teléfono	No registrado	Correo	paciente@example.test
Referidor	Profesional de demostración	Clínica del referidor	Consultorio de ejemplo
Alertas médicas	Sin alertas registradas en este ejemplo.	Observaciones clínicas	Expediente ficticio para mostrar el formato del reporte.

Resumen para el referidor

Diagnóstico: Pulpitis irreversible sintomática / Periodontitis apical sintomática

Resultado: Endodoncia primaria • 1 sesión • Pronóstico: Favorable

Seguimiento: Control registrado para revisión del caso.

Restauración: A criterio del referidor

Diagnóstico y caso

Tratamiento	Endodoncia primaria	Clasificación	Simple
Diagnóstico pulpar	Pulpitis irreversible sintomática	Diagnóstico periapical	Periodontitis apical sintomática
Etiología del daño pulpar	Caries	Dolor	Localizado
Estímulos	Frío, Masticación	Examen extrabucal	Sin hallazgos registrados.
Examen intrabucal	Hallazgos documentados en el caso.	Notas del caso	Datos de demostración; no representan una recomendación de tratamiento.

Sesiones clínicas

Sesión 1 • 10 sep. 2026

1 imagen

Procedimiento: Acceso, instrumentación y obturación.

Instrumentación: Rotatoria NiTi

Irrigación: NaOCl + EDTA

Medicación: No se colocó

Notas: Registro de demostración; no corresponde a un paciente real.

Siguiente paso: Control radiográfico

Conducto	LT (mm)	Lima ISO	Conicidad	Curvatura
C	20	30	.04	Recta

Cierre clínico

Fecha de cierre	10 sep. 2026	Sesiones / raíces / conductos	1 / 1 / 1
Pronóstico	Favorable	Control radiográfico	6 meses
Seguimiento	Control registrado para revisión del caso.	Recomendación restaurativa	A criterio del referidor
Conductos y hallazgos	Conducto único registrado y obturado.	Complicaciones	No
Observaciones finales	Sin incidencias registradas.		

Protocolo clínico

Instrumentación	Rotatoria NiTi	Técnica	Rotatoria (NiTi)
Sistema de limas	WaveOne Gold	Localización apical	Localizador electrónico
Magnificación	Microscopio dental	Irrigación	NaOCI + EDTA
Irrigante principal	NaOCI 5.25%	Quelante	EDTA 17%
Activación	PUI (Ultrasónica pasiva)	Irrigación final	NaOCI + EDTA
Obturación	Gutapercha	Cemento sellador	AH Plus Jet
Material de obturación	Gutapercha + cemento sellador	Técnica de obturación	Obturación termoplástica
Nivel de obturación	A nivel del foramen	Medicación	No se colocó
Medicación intraconducto	No se colocó	Tiempo entre sesiones	Sesión única
Sellado temporal	Cavit		

Mediciones por conducto

Conducto	LT (mm)	Final (mm)	Lima ISO	Conicidad	Curvatura
C	20	20	30	.04	Recta

Imágenes clínicas

Sesión 1 • 10 sep. 2026



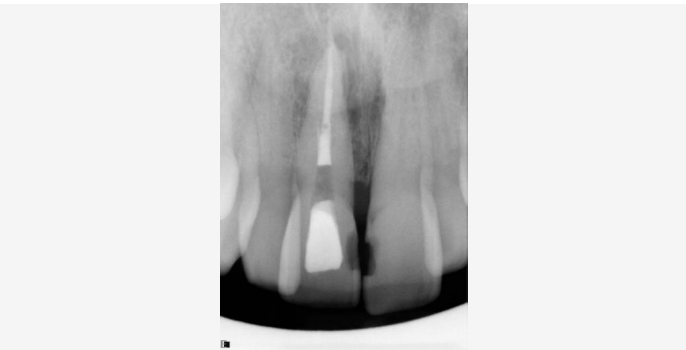

Radiografía de referencia • CC0
Radiografía • Otro • 10 sep. 2026
Salvia71 • Root canal therapy 8 • Wikimedia Commons • CC0 1.0. Imagen de referencia, ajena al paciente ficticio. Fuente: commons.wikimedia.org/wiki/File:Root_canal_therapy_8.JPG